WESLEY CARREGA
CARDIOLOGIA VETERINÁRIA

Paciente: Lua
Espécie: Canina
Tutor: Anderson Paiva
Data: 29/09/2026

Raça: Akita
Sexo: Fêmea
Idade: 10 anos

]

RELATÓRIO ECOCARDIOGRÁFICO

Frequência Cardíaca: 136 bpm
Ritmo: Regular.

Ventrículo Esquerdo:

Septo interventricular
Movimento: Normocinético.
Espessura: 1,09 cm / Normal.

Parede livre
Movimento: Normocinético.
Espessura: 1,15 cm / Normal.

Cavidade
Diâmetro diastólico do VE: 4,65 cm / Normal.
Diâmetro sistólico do VE: 2,58 cm / Normal.
Fração de encurtamento: 44,52% / Normal. Ref.: cães 33%-50% e gatos 25%-40%.
Fração de ejeção (Teich): 82,92% / Normal.

Valvas Átrio-ventriculares:

Mitral: Aspecto degenerado com movimentação normal de suas cúspides. Os estudos Doppler mostram insuficiência valvar discreta.

Tricúspide: Aspecto normal com movimentação normal de suas cúspides. Os estudos Doppler mostram fluxo trasnvalvar normal.

(11) 98143-4817
@wesleycardiovet
vetwesleycardio@outlook.com

Valvas Sigmóideas:

Aórtica: Aspecto normal com movimentação normal de suas cúspides. Os estudos Doppler mostram fluxo trasnvalvar normal.

Pulmonar: Aspecto normal com movimentação normal de suas cúspides. Os estudos Doppler mostram fluxo trasnvalvar normal.

Aorta: 2,65 cm / Normal. (método sueco)
Átrio Esquerdo: 3,54 cm / Normal. (método sueco)
Relação Átrio Esquerdo/Aorta: 1,34 / Normal. Ref.: cães < 1,6 e gatos 0,95 a 1,65.

Ventrículo Direito: Normal.
Átrio Direito: Normal.
Pericárdio: Normal.
Contração Segmentar: Normocinesia dos segmentos visibilizados.

Avaliação hemodinâmica e de indicadores de hipertensão arterial pulmonar:

Fluxo aórtico: Vmáx. = 1,16 m/s (grad. Pressão: 5,42 mmHg)
Fluxo pulmonar: Vmáx. = 1,02 m/s (grad. Pressão: 4,19 mmHg)

Veia cava caudal apresenta calibre e colabamento normais.
Artéria pulmonar direita apresenta calibre e distensibilidade normais.

A pressão sistólica arterial pulmonar estimada é de 25 mmHg.
O conjunto de achados ecocardiográficos indica baixa probabilidade de hipertensão arterial pulmonar.

Avaliação do padrão de enchimento de ventrículo esquerdo:

Fluxo mitral:

E = 0,56 m/s
A = 0,75 m/s
Relação E/A = 0,75 Diminuído
TRIV = 60 ms
Relação E/TRIV = 0,93

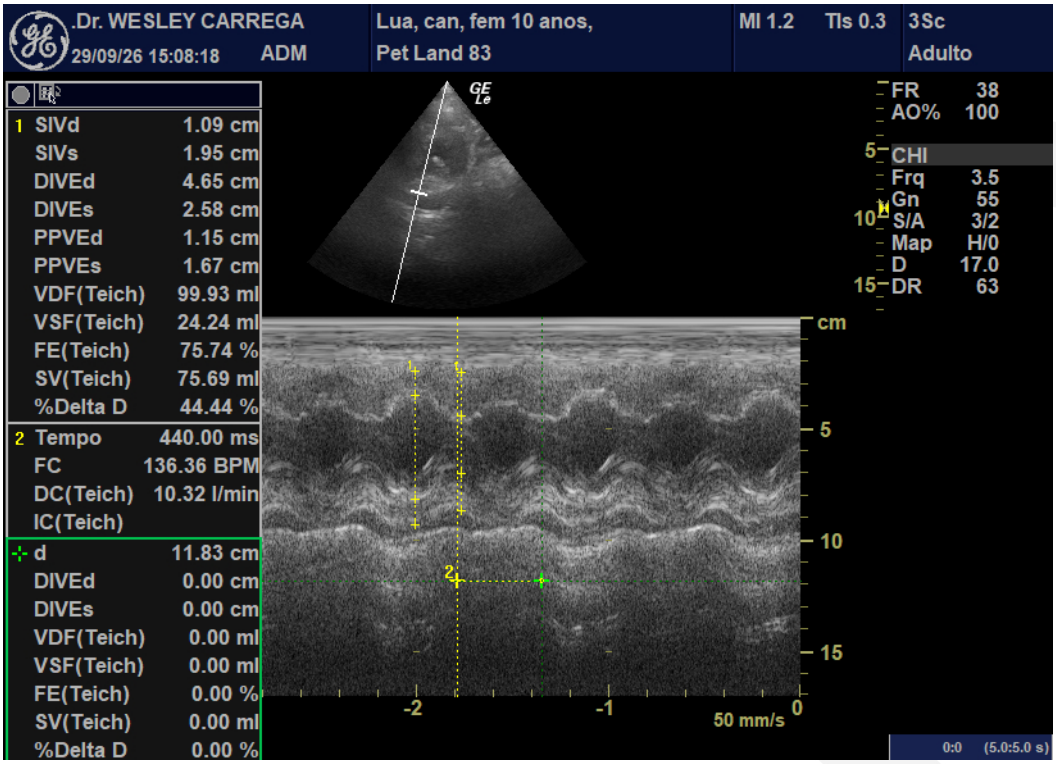
O padrão de enchimento de VE é compatível com distúrbio de relaxamento.

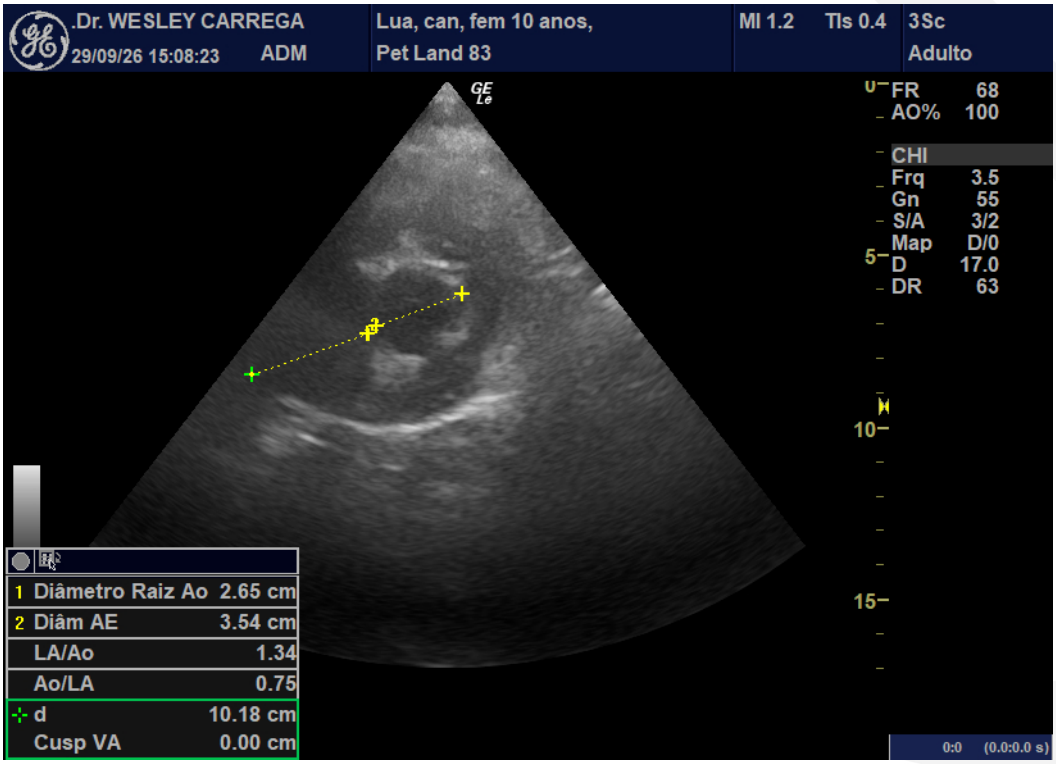
Conclusão

DEGENERAÇÃO DOS FOLHETOS DA VALVA MITRAL (ENDOCARDIOSE).
INSUFICIÊNCIA DA VALVA TRICÚSPIDE DE GRAU DISCRETO.

Laudo assinado eletronicamente por M.V.Wesley Carrega CRMV-SP: 45.405

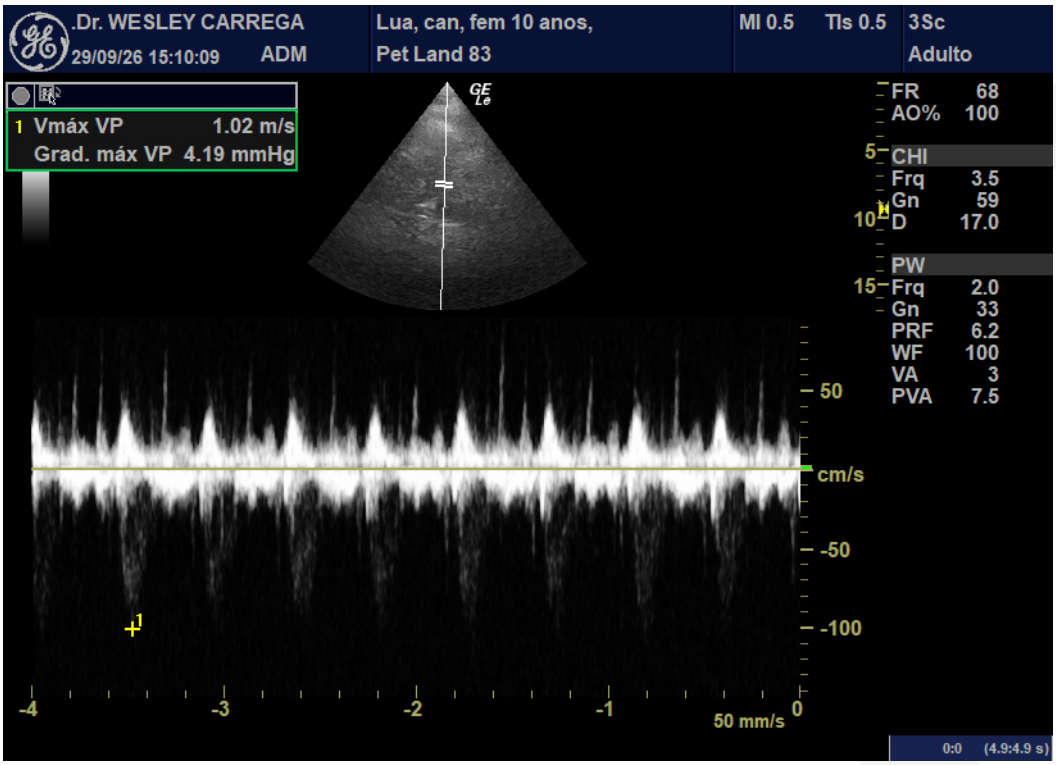
WESLEY CARREGA
CARDIOLOGIA VETERINÁRIA





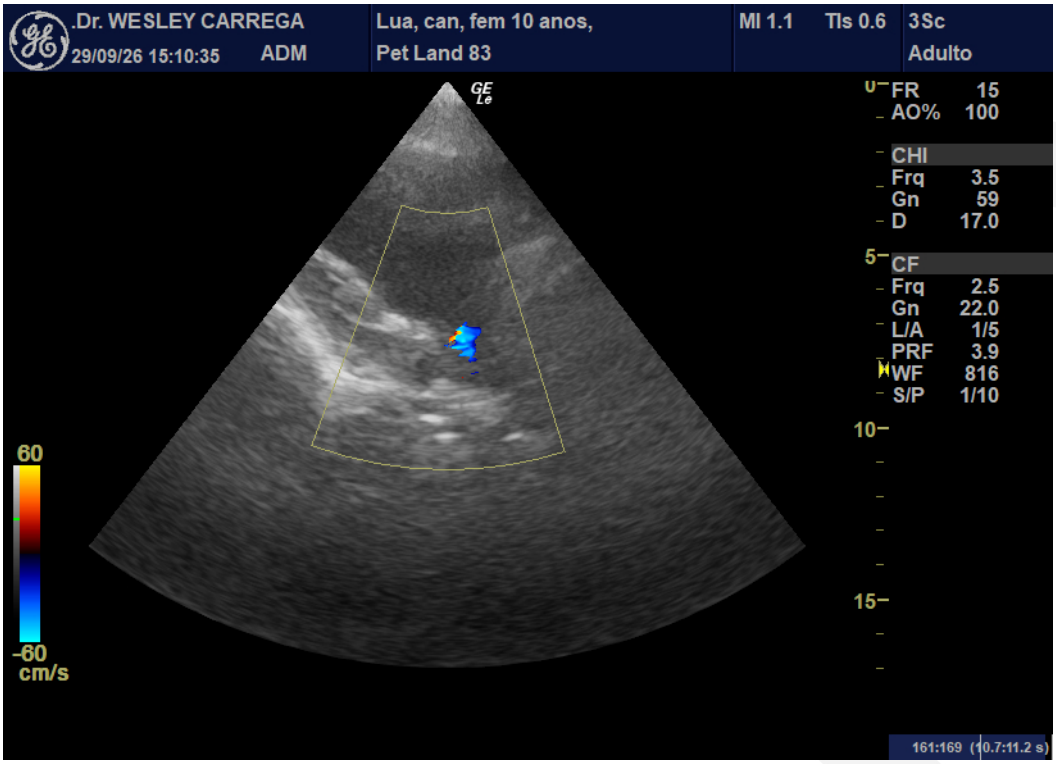
(11) 98143-4817
@wesleycardiovet
vetwesleycardio@outlook.com

WESLEY CARREGA
CARDIOLOGIA VETERINÁRIA



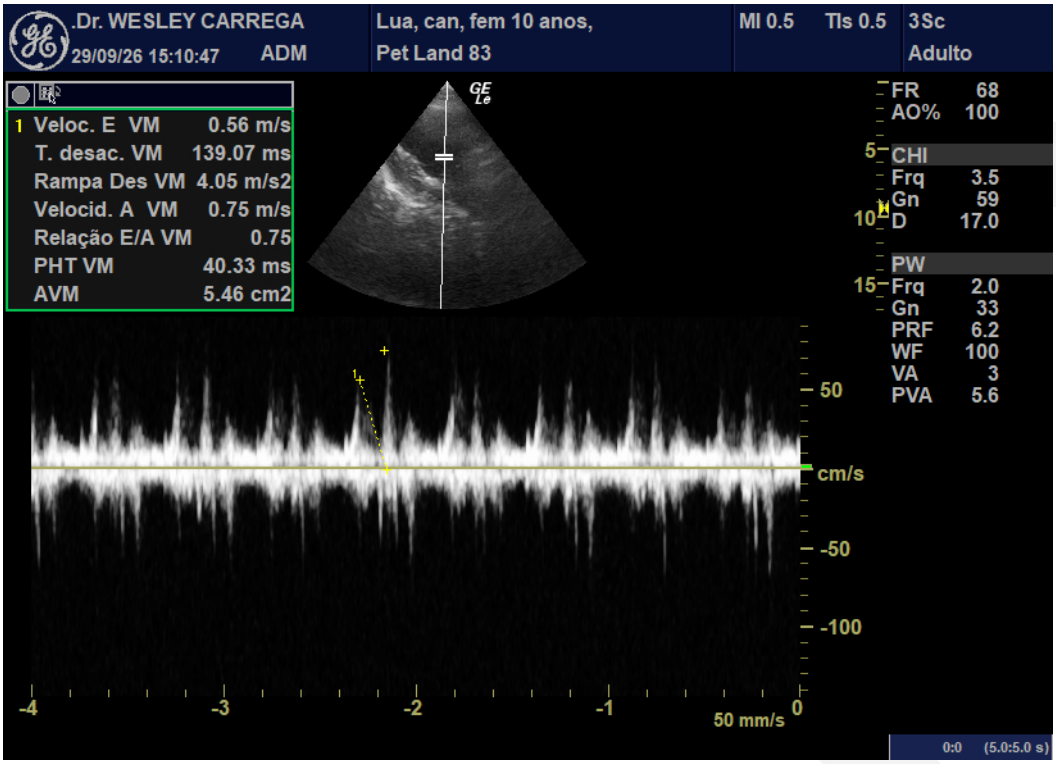
(11) 98143-4817
@wesleycardiovet
vetwesleycardio@outlook.com

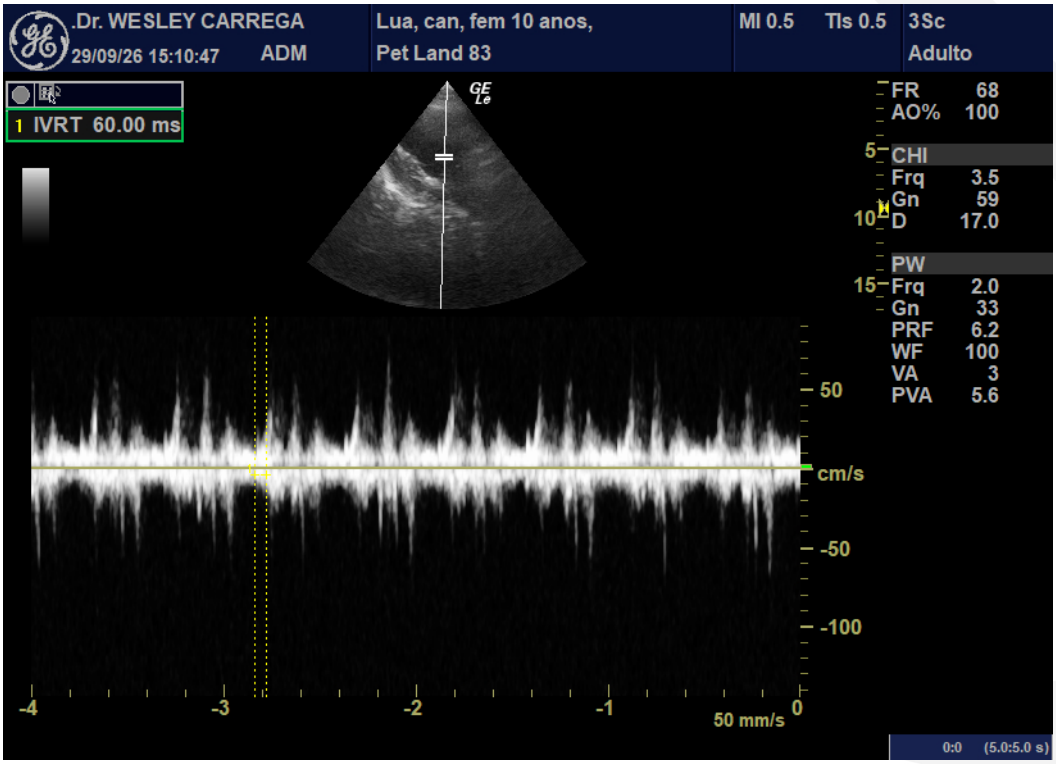
WESLEY CARREGA
CARDIOLOGIA VETERINÁRIA



(11) 98143-4817
@wesleycardiovet
vetwesleycardio@outlook.com

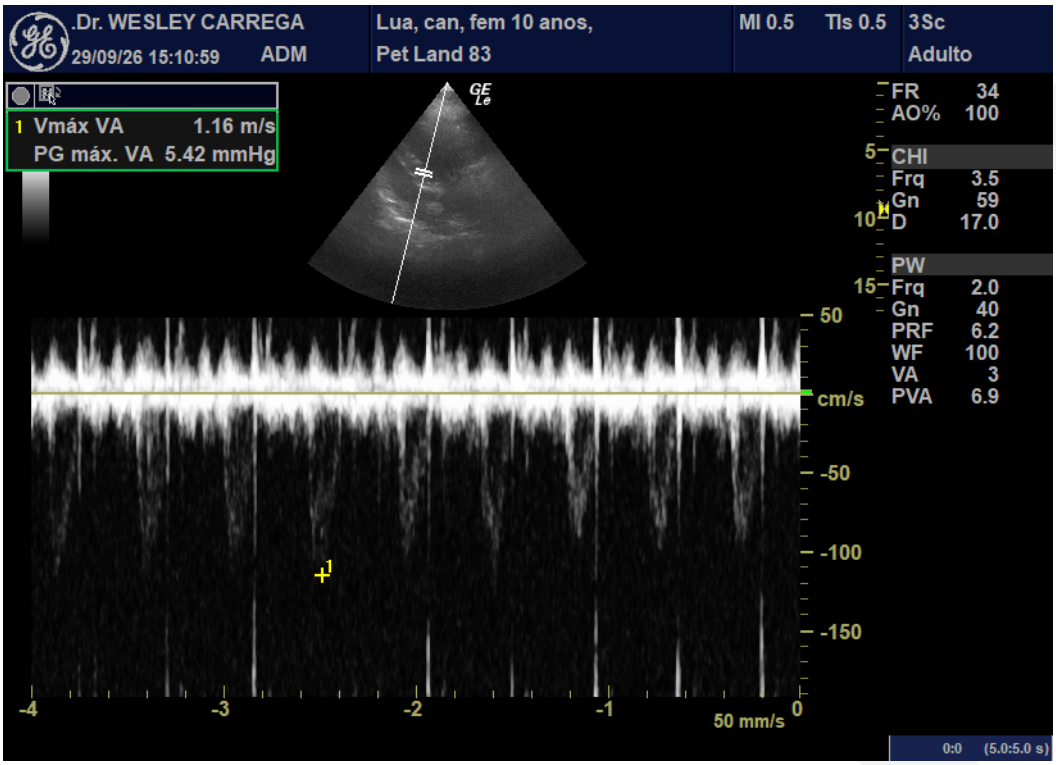
WESLEY CARREGA
CARDIOLOGIA VETERINÁRIA





(11) 98143-4817
@wesleycardiovet
vetwesleycardio@outlook.com

WESLEY CARREGA
CARDIOLOGIA VETERINÁRIA



(11) 98143-4817
@wesleycardiovet
vetwesleycardio@outlook.com